

**Multiterapia Di Bella  
M.D.B.**

**Dott.ssa Carmen Vaiese**

Referente del Prof. L. Di Bella

In

Campania

# CASI CLINICI TRATTATI CON M.D.B.

- Mesotelioma epitelioide pleurico
- Linfoma gastrico
- CA. polmonare epidermoide

# Caso 1

- Nome R. Vincenzo
- Sesso M
- Età 64 aa

# Anamnesi

- Epatopatia cronica HCV-correlata
- 1994 Epatotraspianto e terapia antirigetto con ciclosporina
- 1995 intervento chirurgico per ernia ombelicale
- 2001 ricovero presso l'Ospedale Cardarelli di Napoli per rilievo occasionale nel corso dei controlli radiologici di lesione a carico del polmone destro

# RMN

## GENNAIO 2001



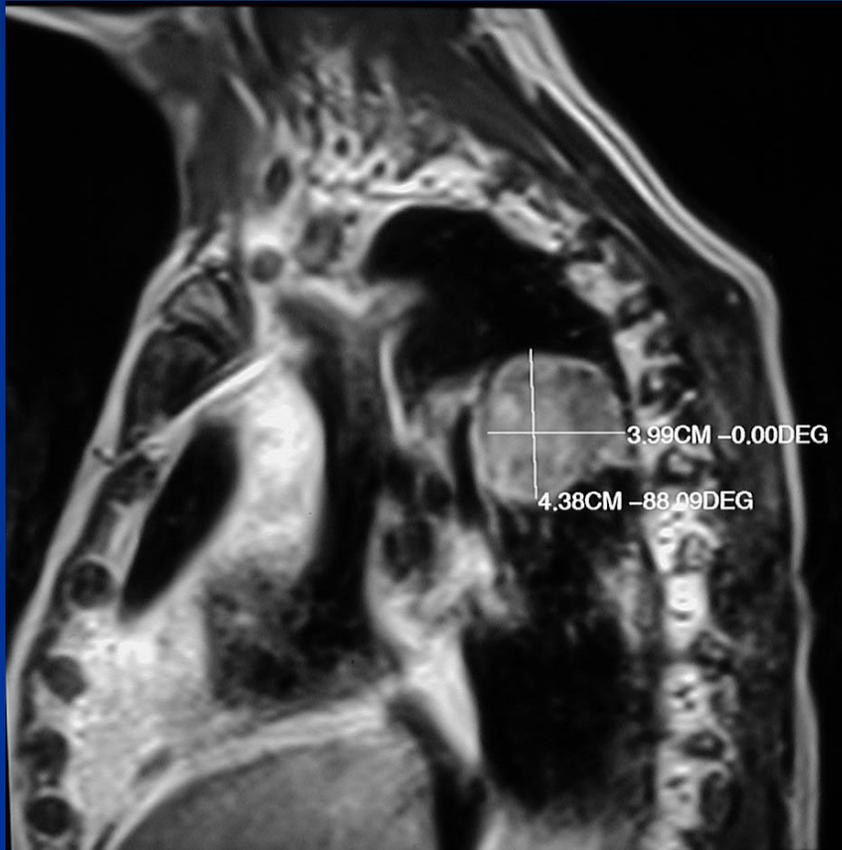

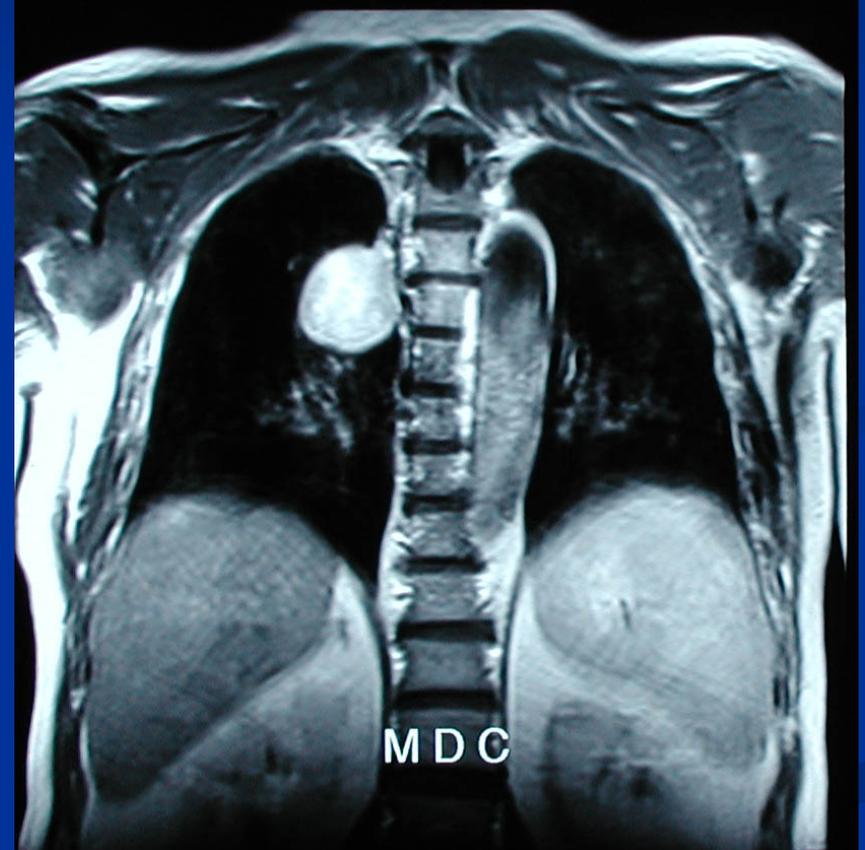

# RMN Gennaio 2001



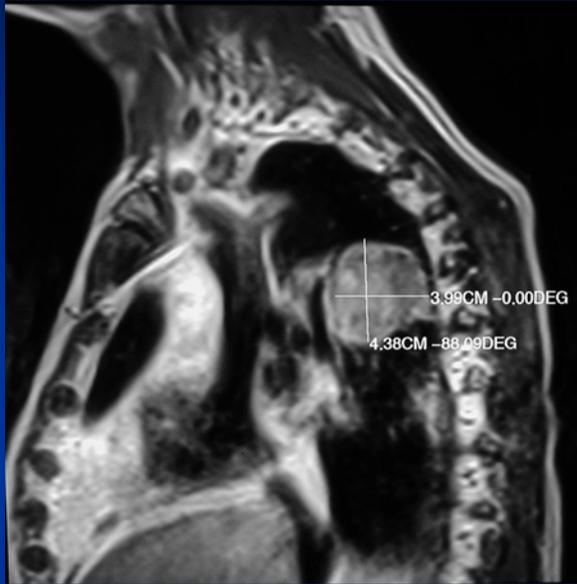

- Neoformazione solida del diametro di 4 cm tondeggiante omogenea a livello del segmento apicale del lobo inferiore destro addossata alla doccia costovertebrale omolaterale



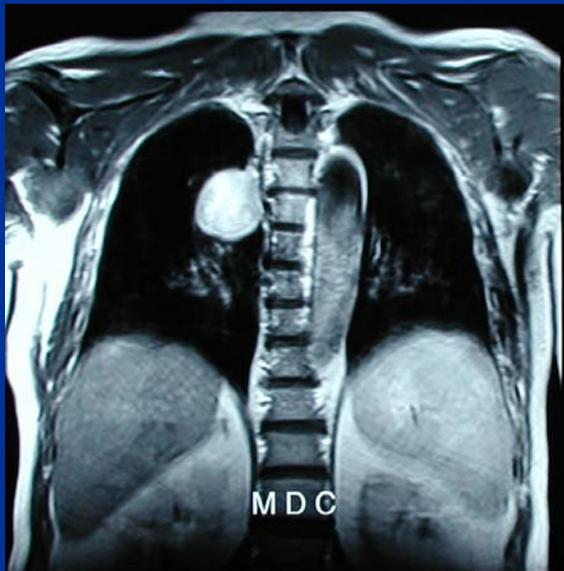

# Terapia

- Chirurgica : Marzo 2001  
Pleurectomia con resezione atipica del lobo superiore del polmone destro
- Esame Istologico:  
MESOTELIOMA EPITELIOIDE PLEURICO
- Farmacologica:  
Proposta di programma di chemioterapia

# TERAPIA MDB

Maggio 2001: Inizio Terapia

Schema Terapeutico:

- Miscela ai retinoidi
- Atiten gtt
- Endoxan
- Dostinex
- Melatonina
- Somatostatina
- Acido Ascorbico
- Calcio

# Primo Controllo

## TAC Luglio 2001



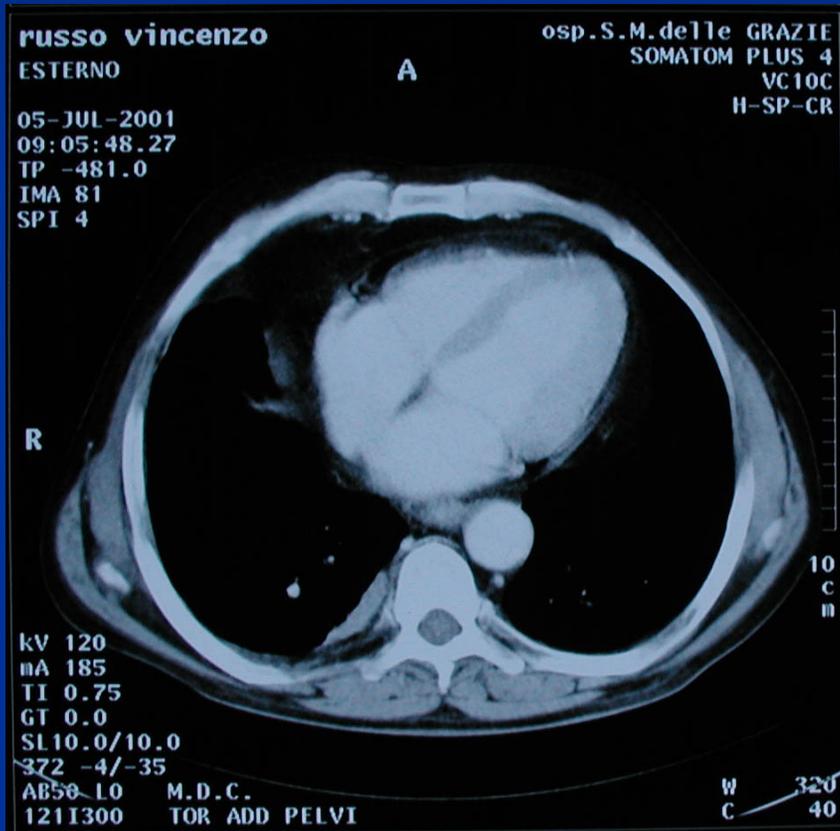

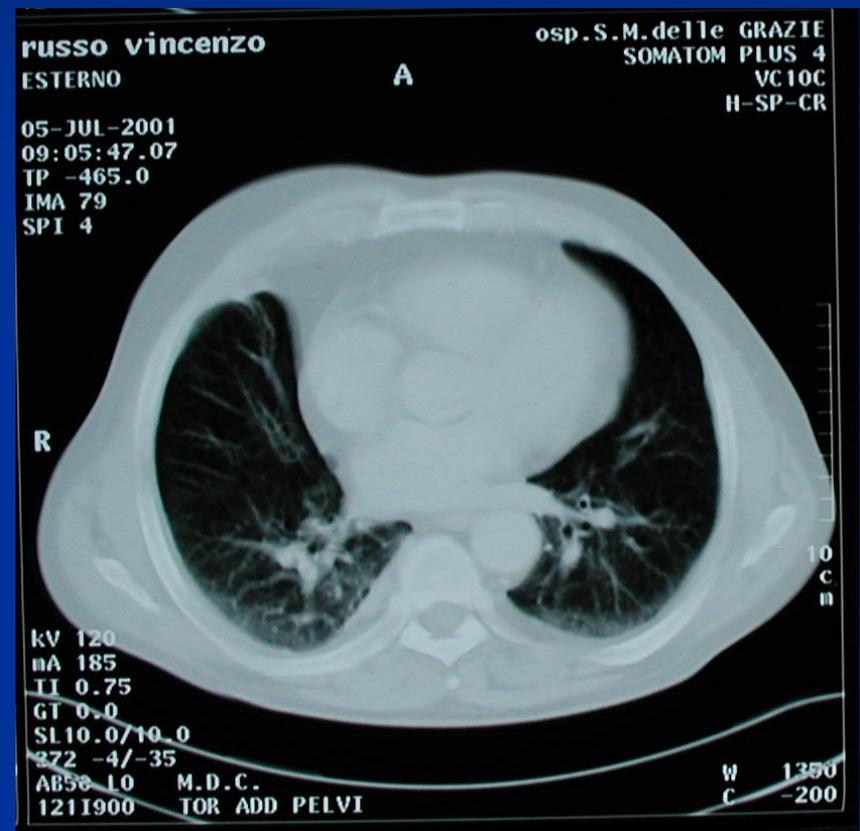

# Secondo Controllo

## TAC Luglio 2002



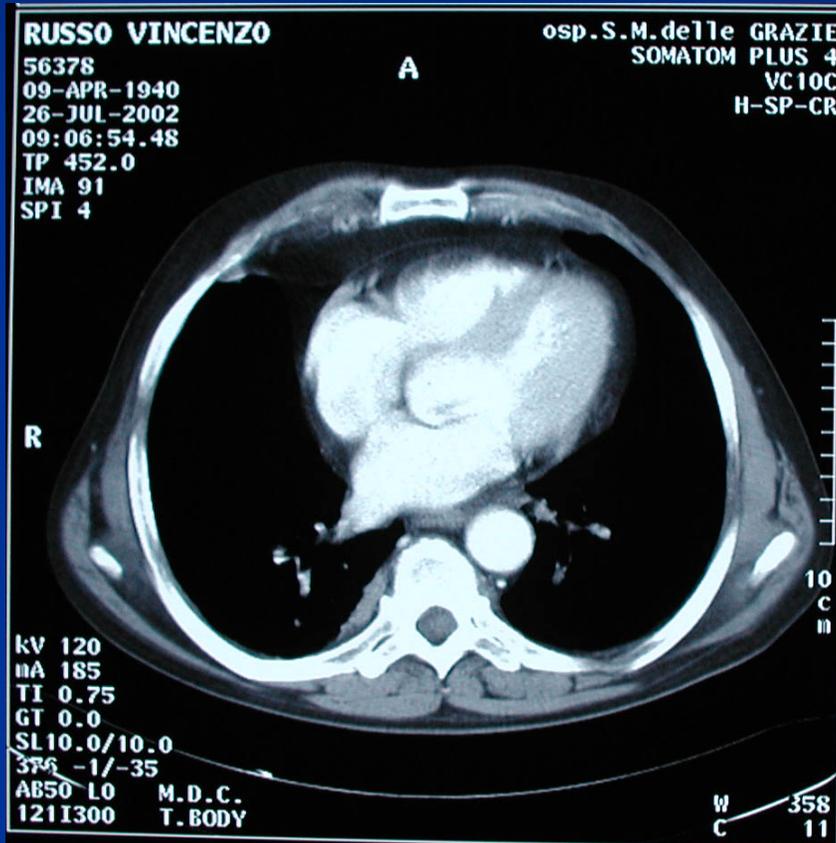

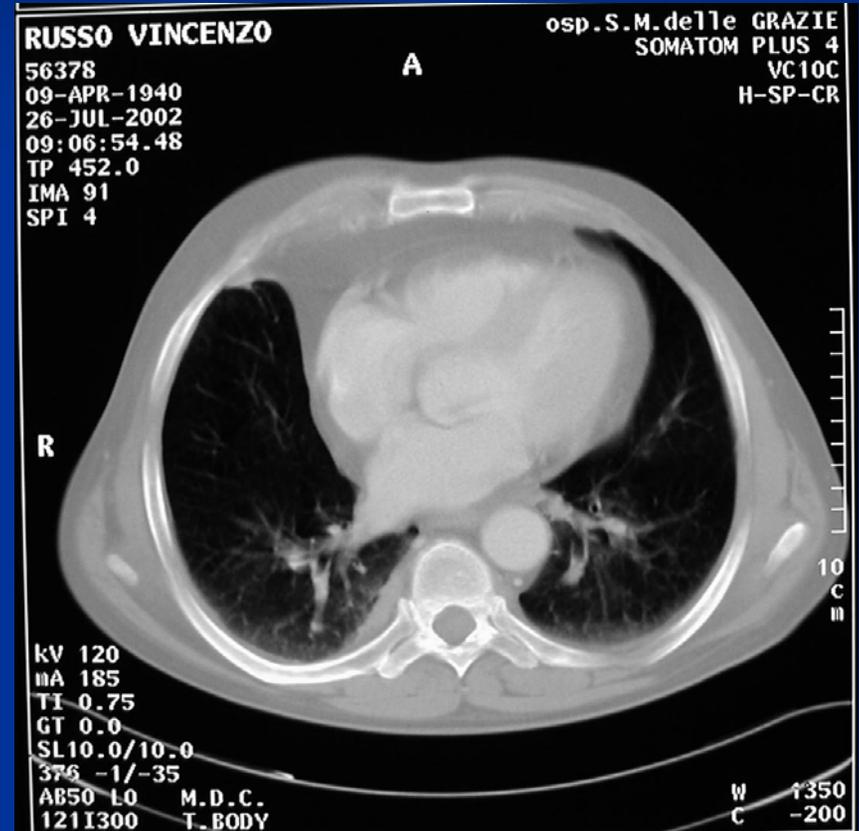

# Terzo Controllo

## TAC Luglio 2003



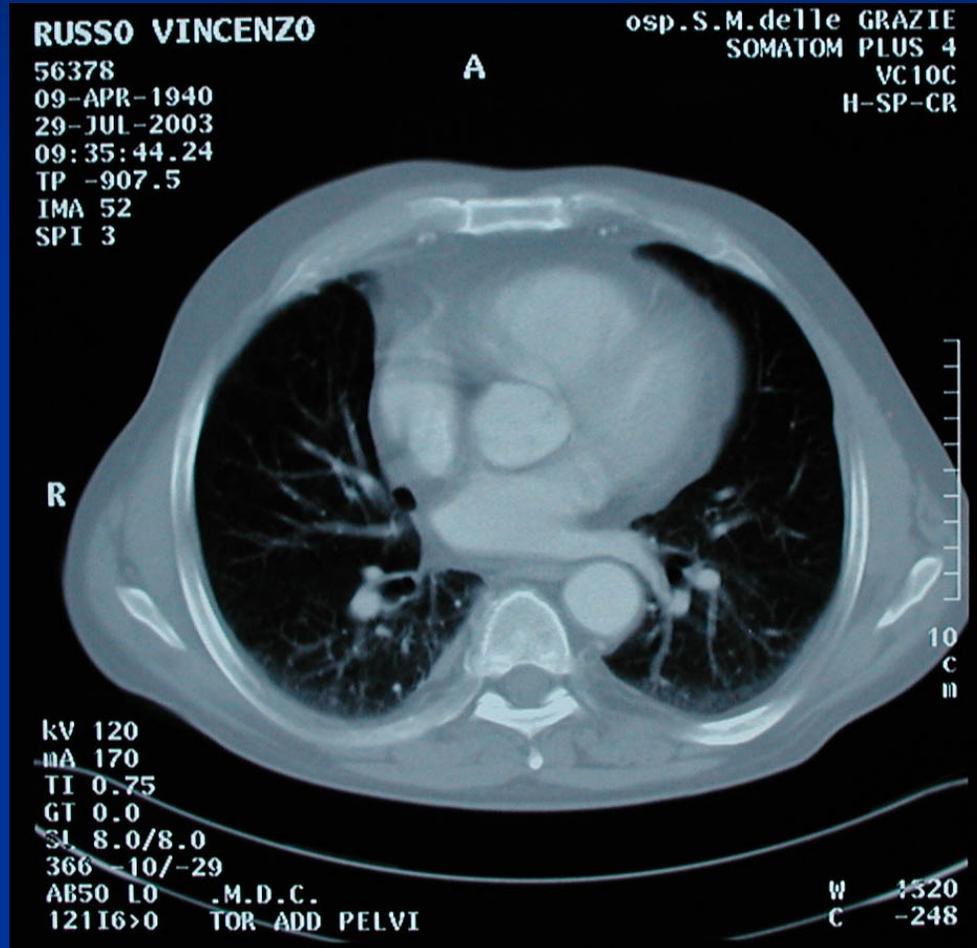

# Ultimo Controllo

## TAC Febbraio 2004



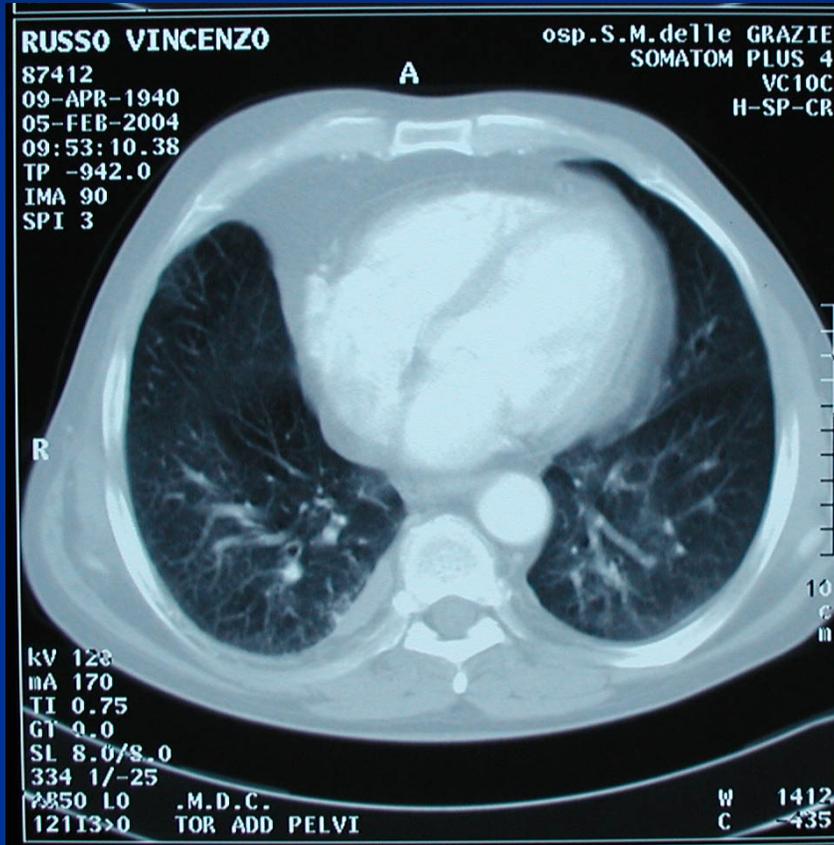

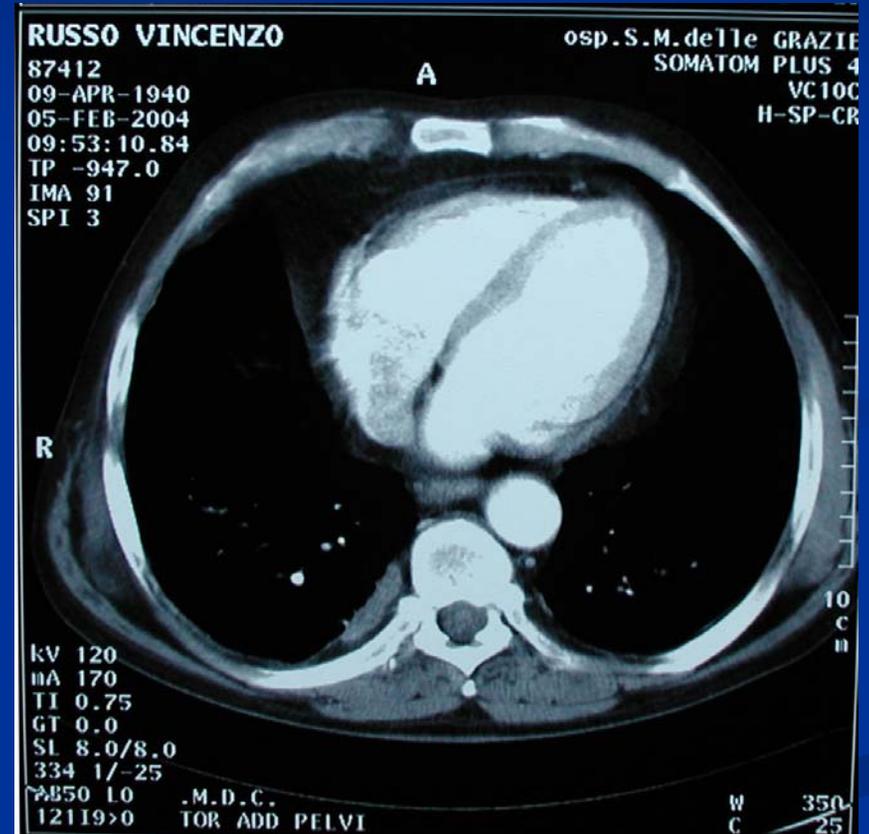

# CONCLUSIONI

- Condizioni Cliniche Attuali: Ottime
- Esami di Laboratorio: Nella Norma
- Terapia in atto: Protocollo MDB

# ASPETTI LEGALI

- Nel Marzo 2003 é stato fatto ricorso presso il Tribunale del Lavoro per ottenere il riconoscimento della validità del protocollo MDB ed ottenere il sussidio della A.S.L. competente.
- L'esito é stato favorevole

# Caso 2

■ Nome	C. Adele
■ Sesso	F
■ Età	73 aa

# Anamnesi

- Epatopatia cronica HCV-correlata
- Dicembre 2002: Ricovero presso l'ospedale San Francesco di Assisi provincia di Salerno per epigastralgia e tumefazione della parete laterale dell'emitorace sinistro. Indagini eseguite:
  - E.G.D.S.
  - Rx Torace
  - Biopsie tumefazione emitorace sinistro

# Risultati

- Rx Torace: Opacità multiple delle regioni basali polmonari
- Biopsia Gastrica: Severo infiltrato linfoplasmacitico della mucosa (LINFOMA GASTRICO)
- Biopsia Emitorace: Linfoma B disffuso a grandi cellule

# TAC

## Dicembre 2002



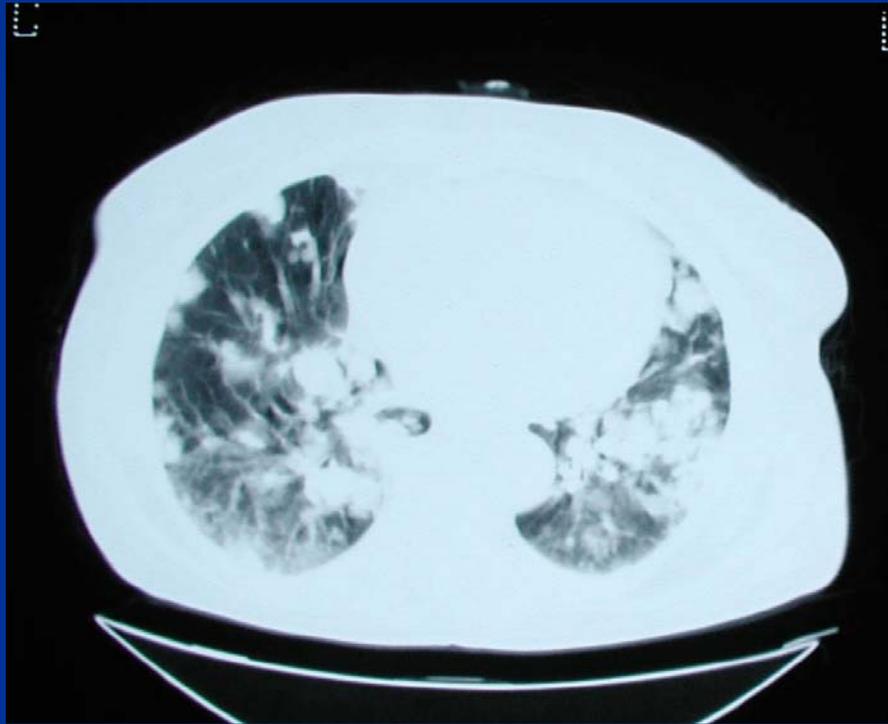

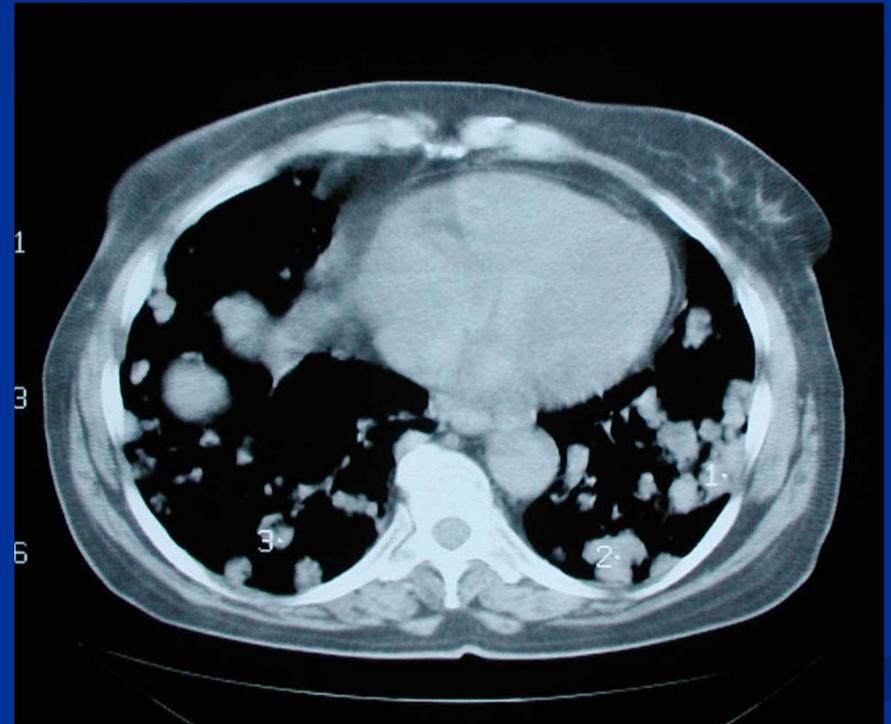

# TAC

## DICEMBRE 2002



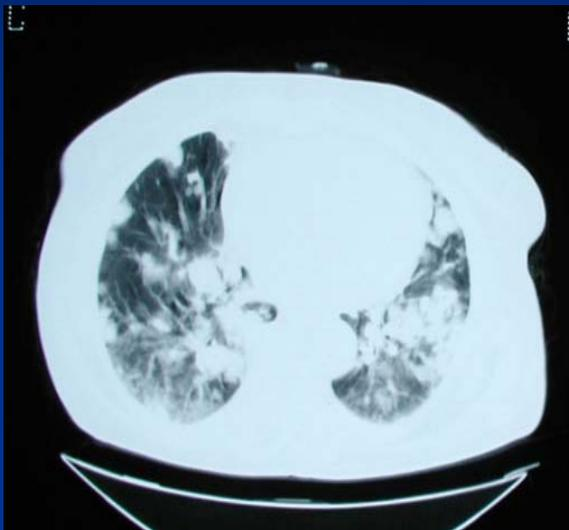

- Lesioni polmonari multiple

- Lesioni tessuti molli emitorace sinistro



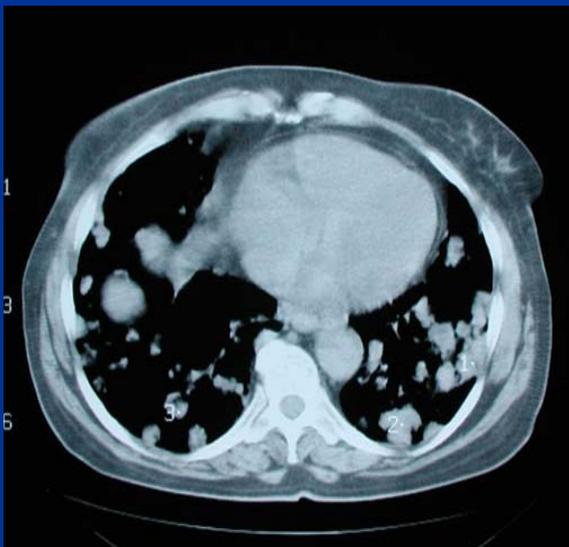

- Linfadenopatie nella loggia del Baretty

# TERAPIA MDB

Gennaio 2003: Inizio Terapia

Schema Terapeutico:

- Miscela ai retinoidi
- Atiten gtt
- Endoxan
- Dostinex
- Melatonina
- Somatostatina
- Acido Ascorbico
- Calcio

# Primo Controllo

## TAC Maggio 2003

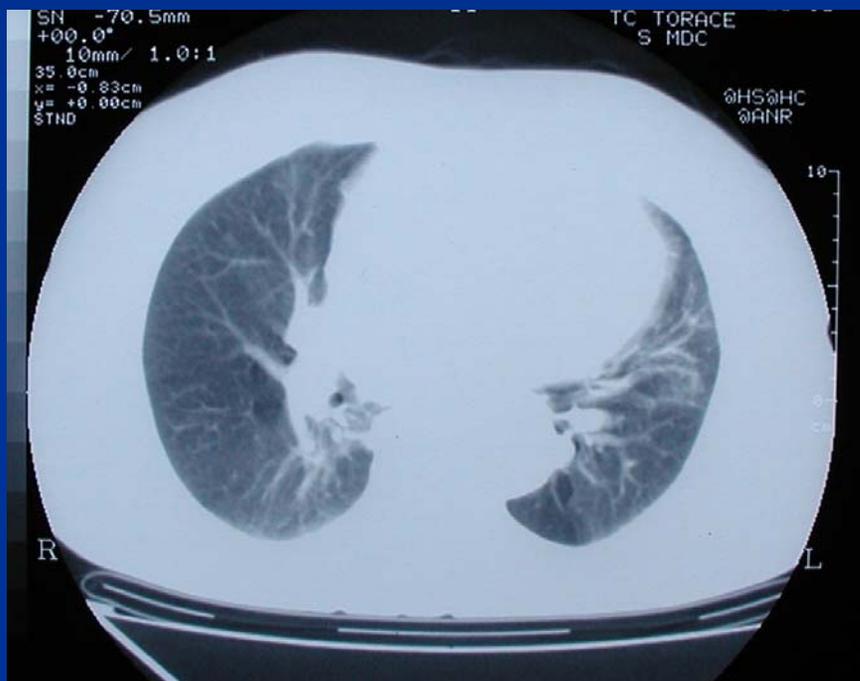

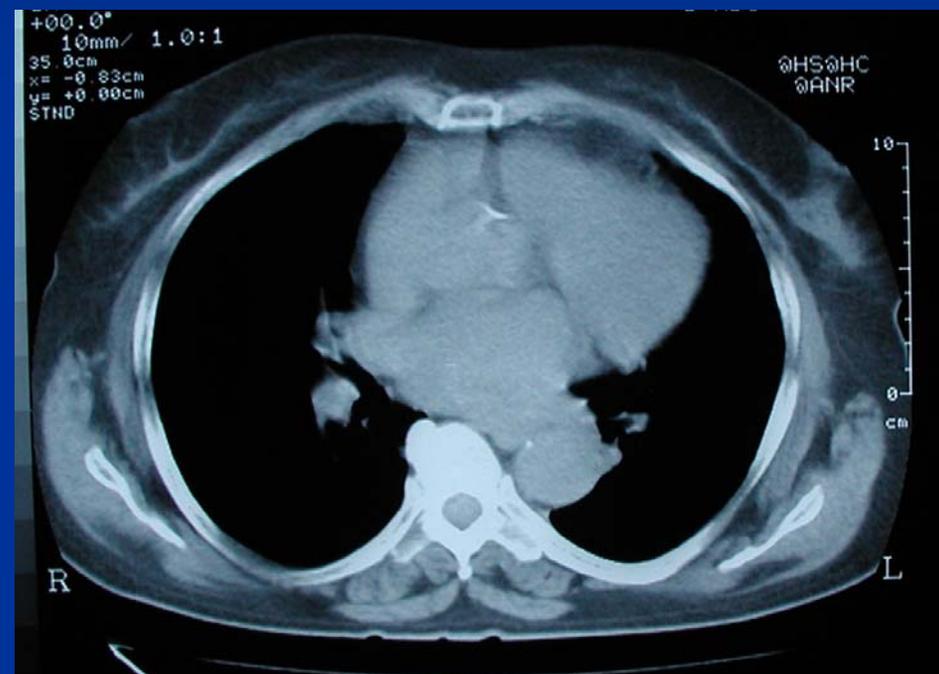

# Terapia

- La paziente sospende spontaneamente la terapia MDB per circa 2 mesi per disagi economici e il concomitante decesso del coniuge.

# Secondo Controllo

## TAC Gennaio 2004



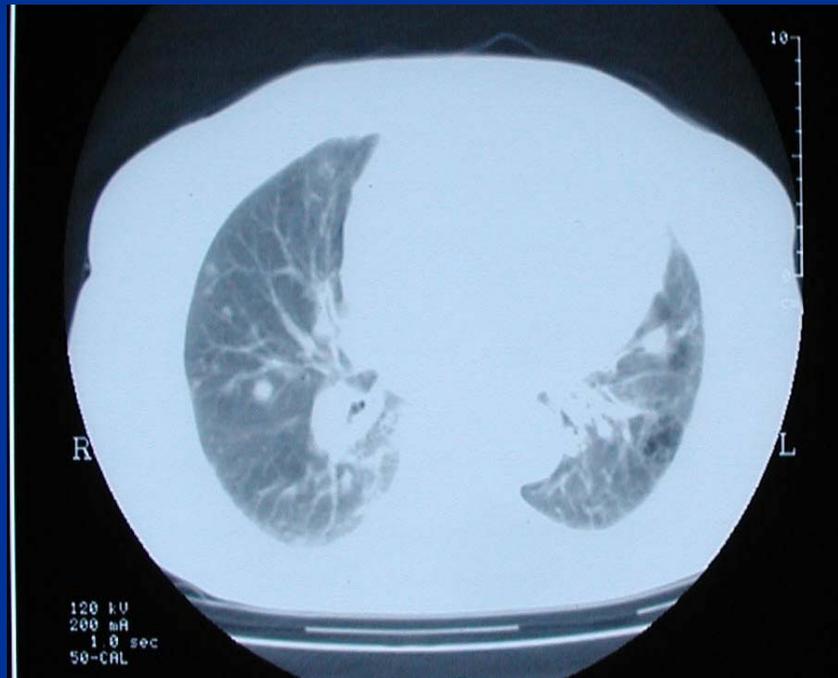

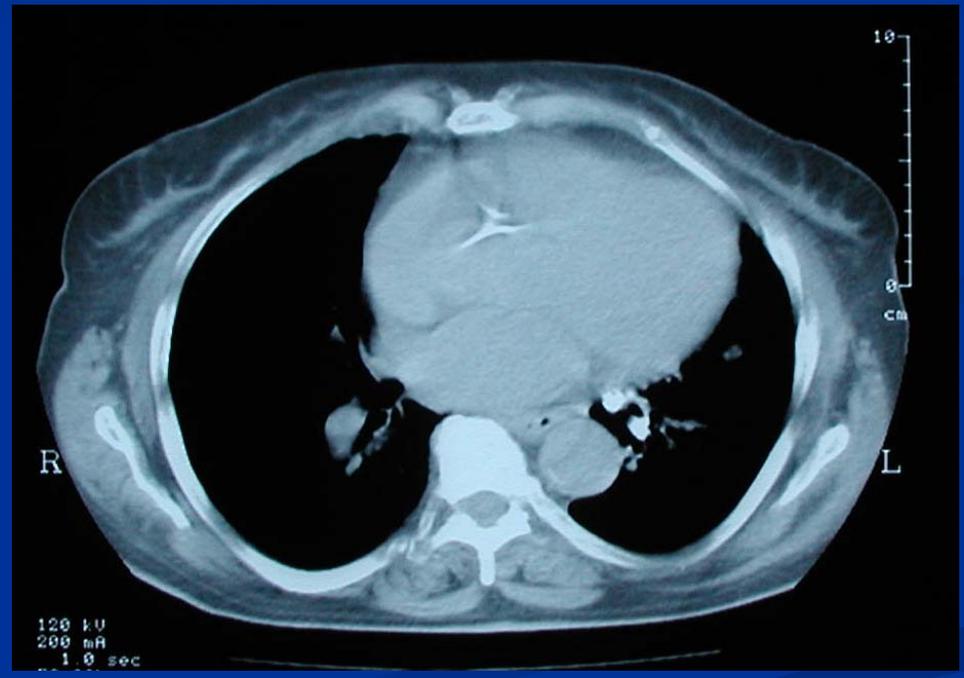

# CONCLUSIONI

- Condizioni Cliniche Attuali: Discrete
- Esami di Laboratorio: Nella Norma
- Terapia in atto: Protocollo MDB

# ASPETTI LEGALI

- Nel Gennaio 2004 é stato fatto ricorso presso il Tribunale del Lavoro per ottenere il riconoscimento della validità del protocollo MDB ed ottenere il sussidio della A.S.L. competente.
- L'esito é stato favorevole

# Caso 3

■ Nome	G. Maria
■ Sesso	F
■ Età	74 aa

# Anamnesi

- Fumo: 1 pacchetto di sigarette al di dall' età di 17 anni
- 1979: Mastectomia radicale sinistra presso il II° Policlinico di Napoli per ca mammario intraduttale
- Gennaio 2002: Sintomatologia disventilatoria e tosse. Ricovero presso l'Ospedale G. da Procida (SA)
- Aprile 2002: Ricovero presso l'Ospedale Monaldi di Napoli per comparsa di versamento pleurico a destra

# Esami Effettuati

- Rx Torace
- TAC Torace: Neoformazione segmento anteriore lobare superiore destro
- Broncoscopia con Biopsia: CARCINOMA EPIDERMIOIDE

# Terapie Effettuate

- Pleurodesi con talcaggio
- Terapia palliativa con mucolitici ed antidolorifici
- Dimissione

# Rx Torace

## Maggio 2002



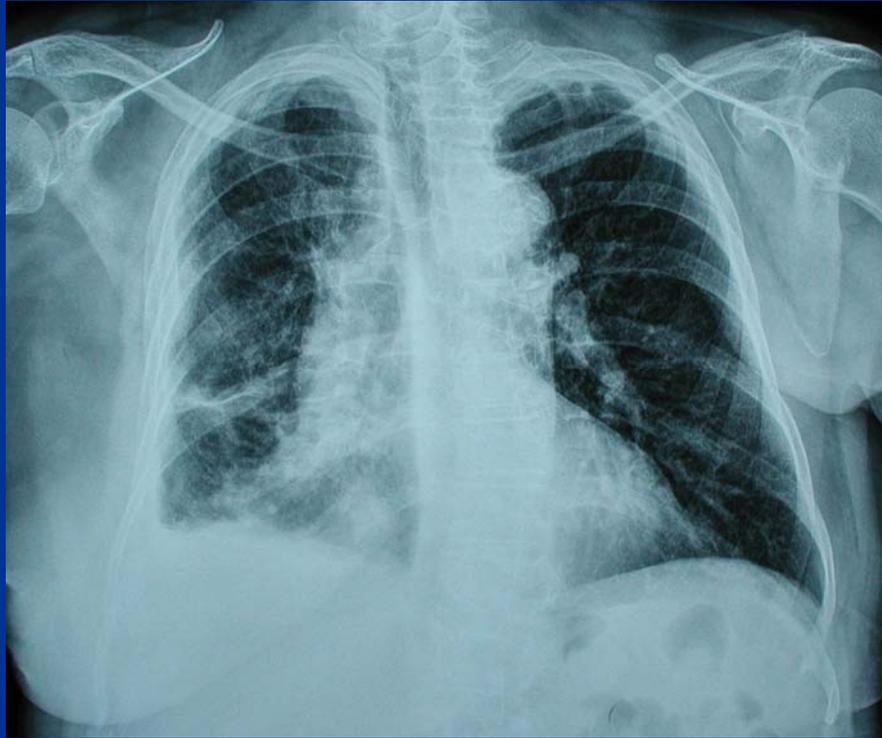

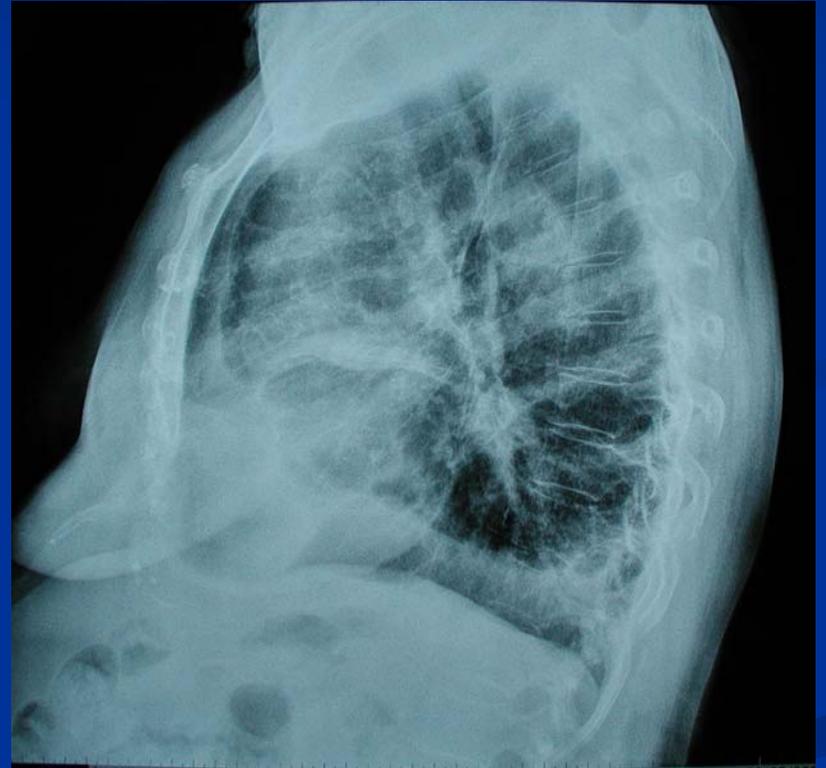

# TERAPIA MDB

Maggio 2002: Inizio Terapia

Schema Terapeutico:

- Miscela ai retinoidi
- Atiten gtt
- Endoxan
- Dostinex
- Melatonina
- Somatostatina
- Acido Ascorbico
- Calcio

# EFFETTI COLLATERALI

- Comparsa di ricorrenti episodi di nausea e vomito per intolleranza alla somatostatina
- Modifica della posologia del farmaco:
  - 2 mg/die per un mese
  - 1 mg/die per sette giorni poi ogni due gg
  - 1 mg/die ogni tre giorni dal mese di luglio
- Si aggiungono alla terapia MDB:
  - Antiemetici al bisogno
  - Procinetici

# Primo Controllo

## Rx Torace Gennaio 2003

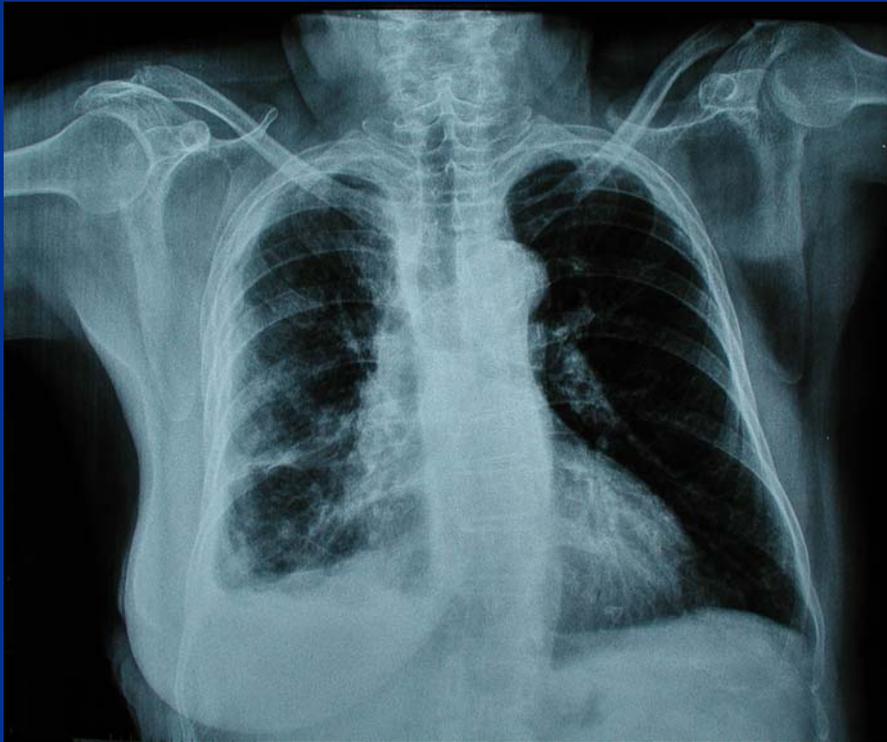

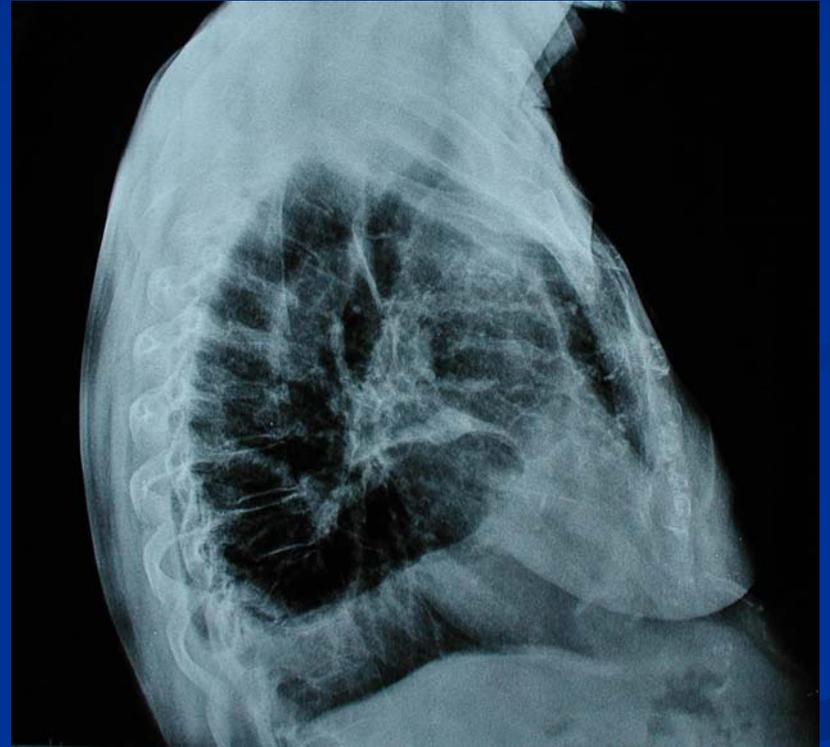

# Commento

- Riduzione della neoformazione al polmone destro e del versamento pleurico
- Continua la sintomatologia da intolleranza
- Terapia: Somatostatina 1mg/die Endoxan 1 cp/gg alterni

# Secondo Controllo

## Rx Torace Ottobre 2003



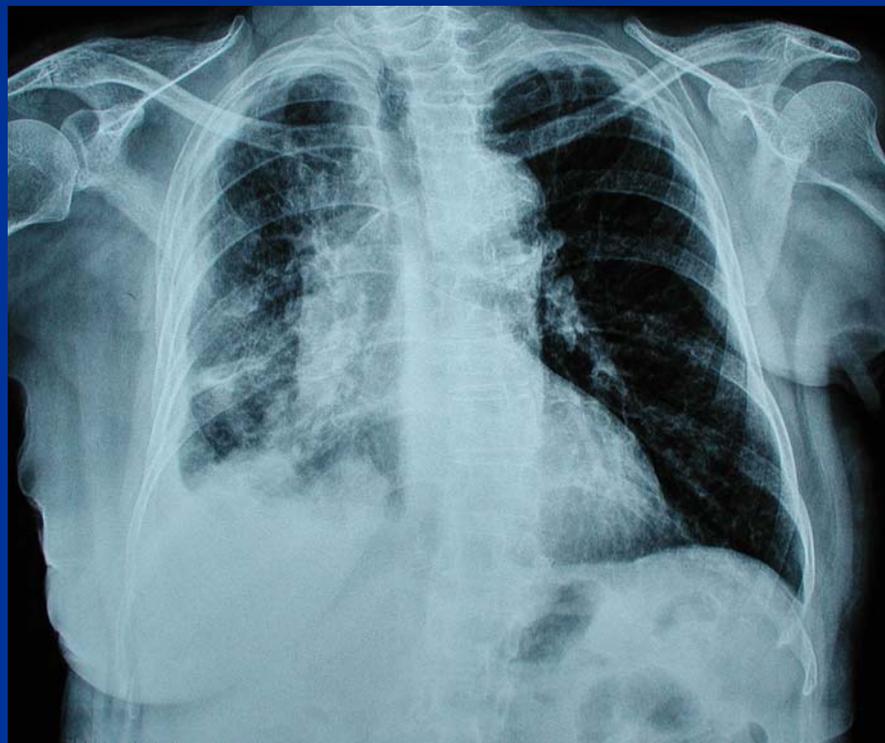

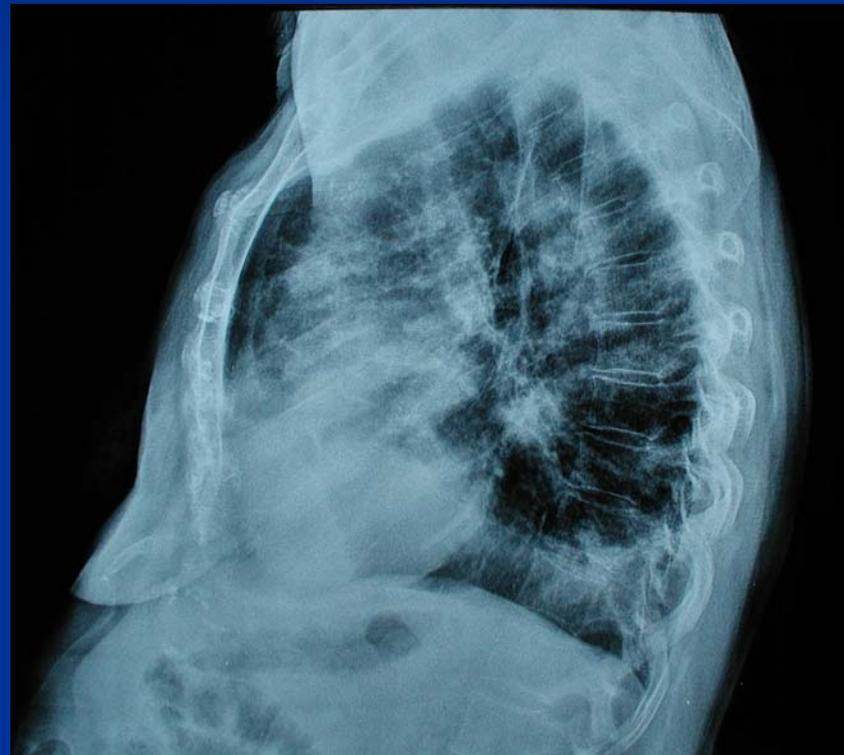

# Commento

- Peggioramento del reperto radiografico del polmone destro
- Cause:
  - Assunzione saltuaria della somatostatina
  - Errata modalità di assunzione (post prandiale)

# Correzione Terapeutica

- Sostituzione con somatostatina di altra casa farmaceutica
- Aumento della posologia a 2mg/die
- Aumento dell'Endoxan a una cp/die

# Terzo Controllo

## Rx Torace Gennaio 2004



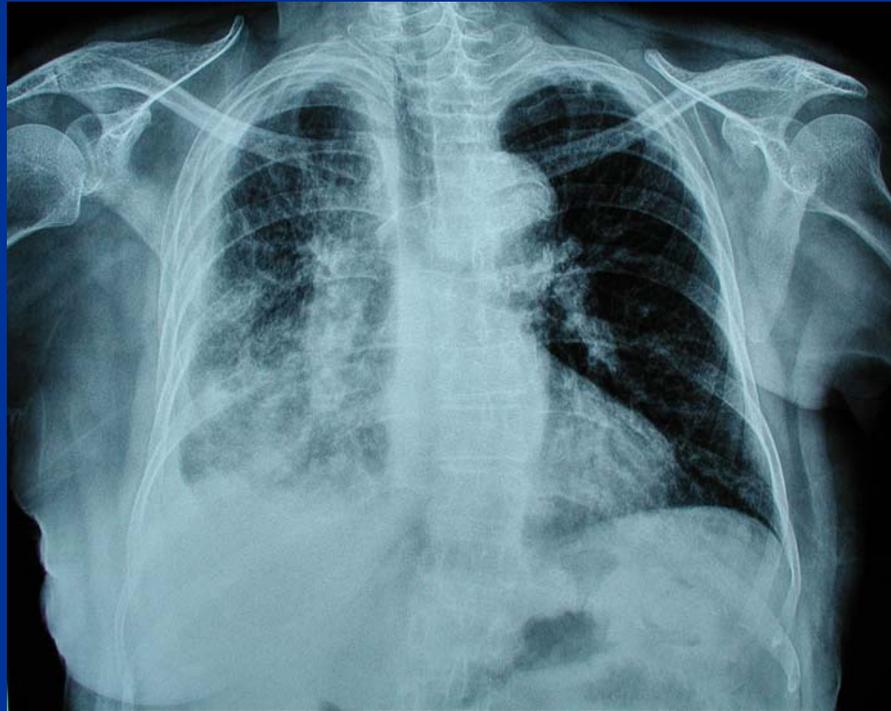

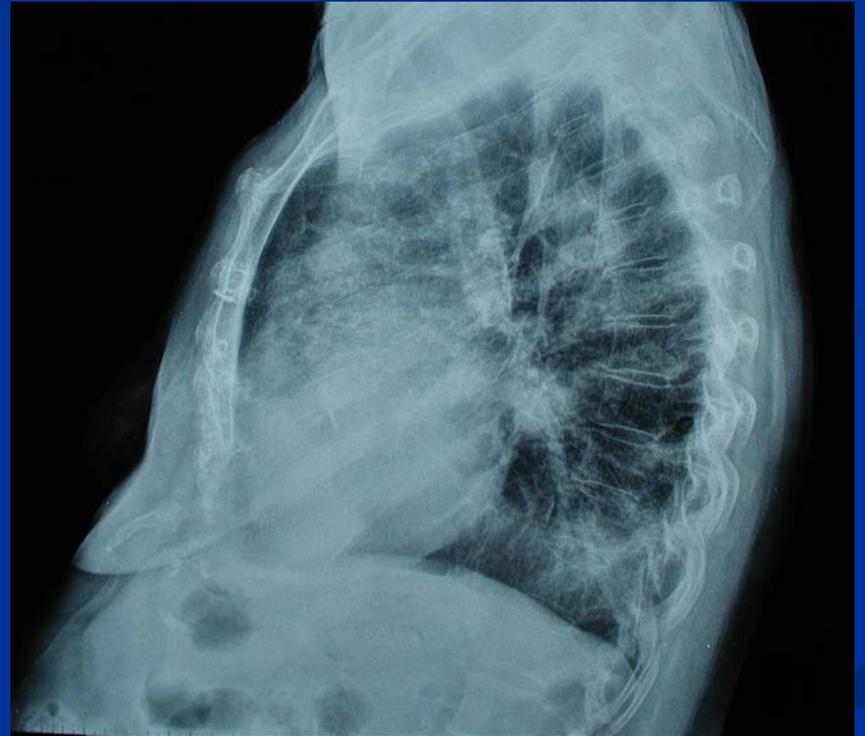

# Conclusioni

- Reperto stazionario rispetto all' Rx precedente
- Condizioni cliniche: Migliorate
- Terapia in atto: MDB